

Caso Clínico

Reabilitação após reconstrução de rebordo com biomateriais - Osso Bonefill

Depto. Clínico Bionnovation – Dr. Carlos A. A. Oliveira



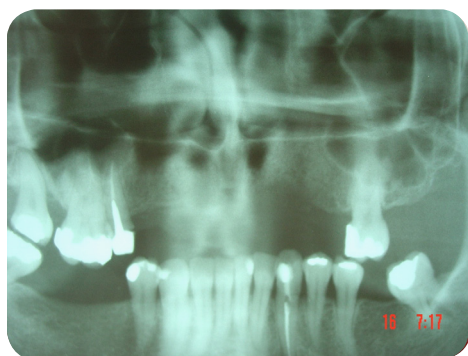

Pós operatório 180 dias enxerto com bonefill para aumento de volume anterior



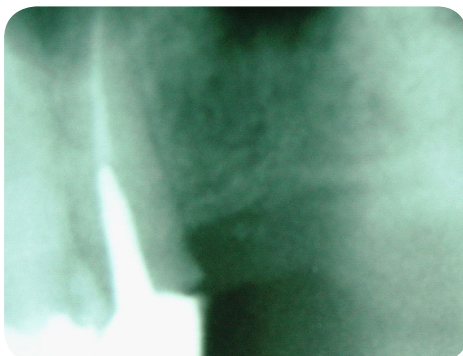

Aspecto radiográfico compatível com osso natural



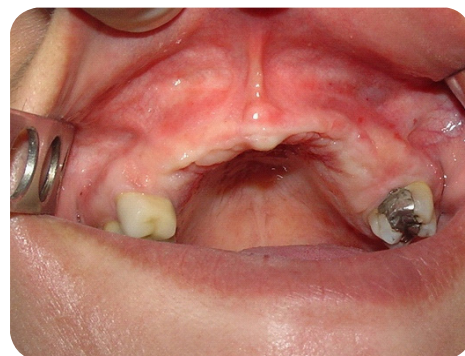

Aspecto clínico da área enxertada



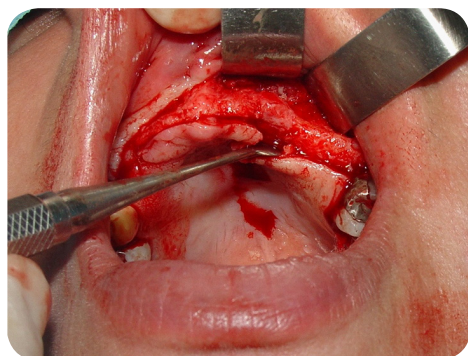

Exposição do rebordo, observar aspecto macrológico do osso neoformado



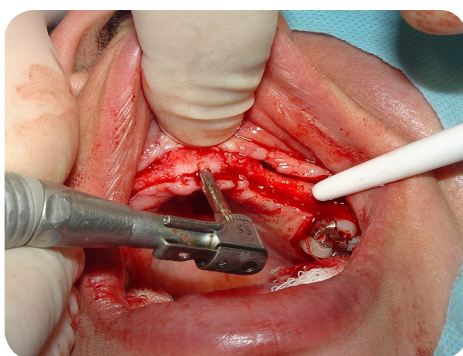

Após sequência inicial, perfuração com fresa cônica 3.2



Chave para instalação e captura do implante TD



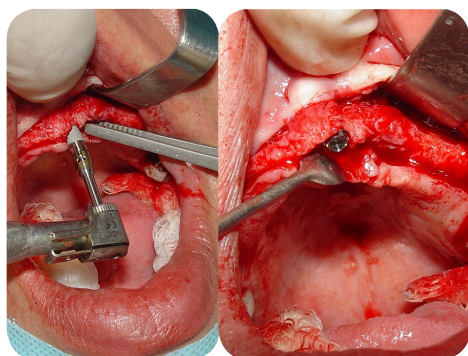

Instalação do implante TD 3,75 X 10 – HE - conico



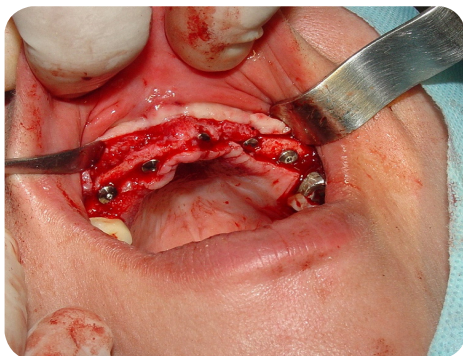

Implantes instalados



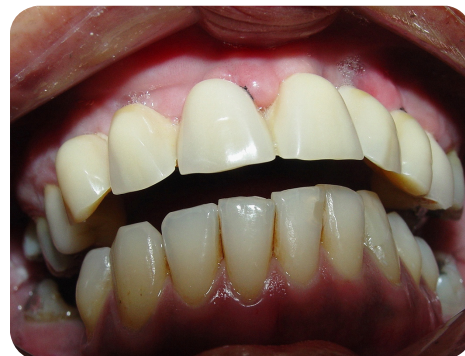

Instalação da carga imediata em 48 hs pós implantação



Professor Dr. Carlos A. A. Oliveira

Cirurgião Buco Maxilo Facial, Mestre em Patologia Bucal,

Especialista em Implantodontia, MBA em Gestão Empresarial. Atua como

Implantodontista há mais de 20 anos, ministra anualmente dezenas de cursos e palestras.

Diretor Clínico da Bionnovation Biomedical.