

Caso Clínico

Exodontias e Implantes

Imediatos Maxila

Por Prof. Dr. Carlos A. A. Oliveira

Apresentação do Procedimento

Paciente de sexo masculino, branco, 56 anos, portador de raízes residuais no maxilar superior, desarmonia oclusal, irradiação dolorosa na Articulação Temporo Mandibular. Proposto tratamento conservador nos caninos, para adaptação de próteses provisórias, exodontia dos elementos dentais remanescentes e colocação de implantes nas áreas necessárias, para reabilitação protética após osseointegração dos mesmos.



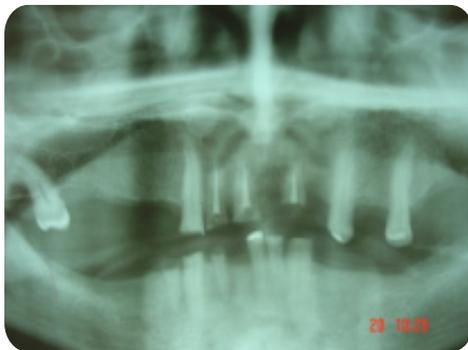

Aspecto radiográfico inicial



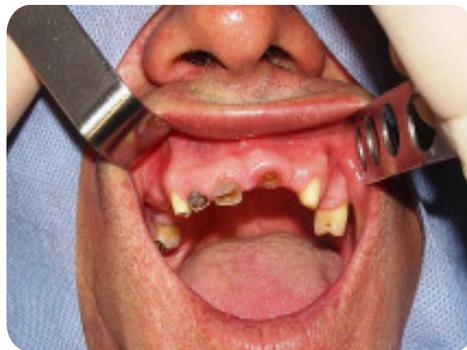

Aspecto clínico inicial



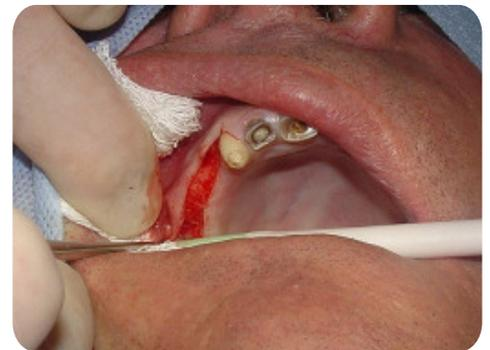

Incisão da crista do rebordo direito



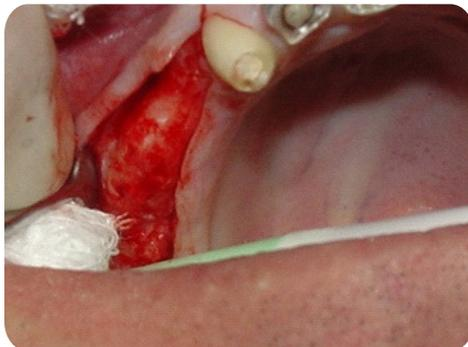

Descolamento do retalho vestibular



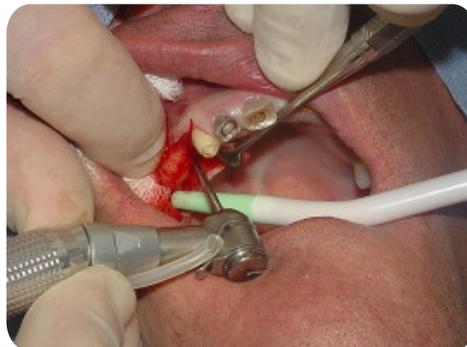

Perfuração inicial Fresa Lança 2,0



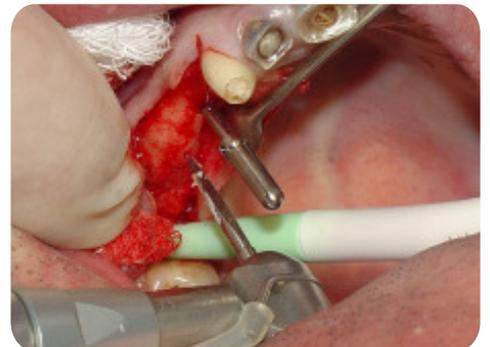

Sequência de perfuração e pino de paralelismo



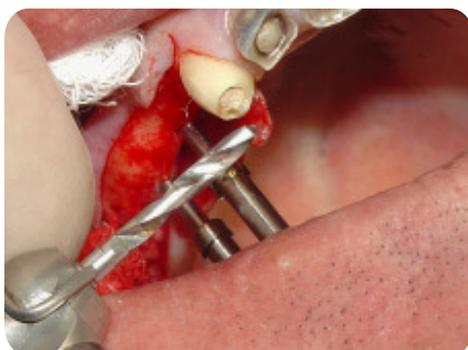

Pinos de Paralelismo instalados e Fresa Helicoidal 2,0



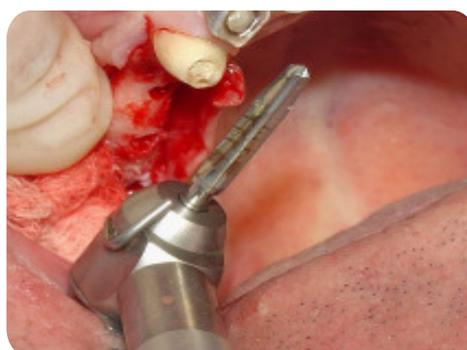

Fresagem para implante cônico 3,2



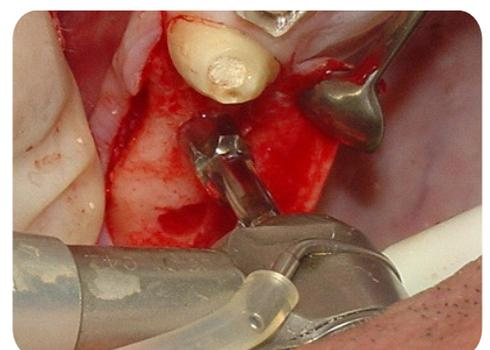

Fresa Countersink

Caso Clínico

Exodontias e Implantes

Imediatos Maxila

Por Prof. Dr. Carlos A. A. Oliveira



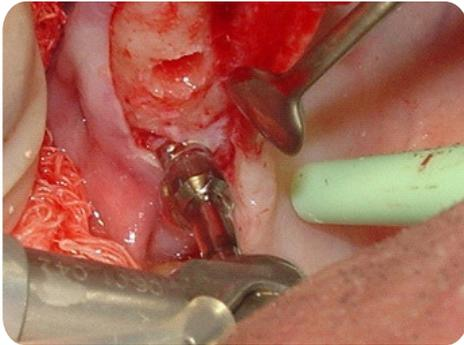

Preparo final para instalação do implante



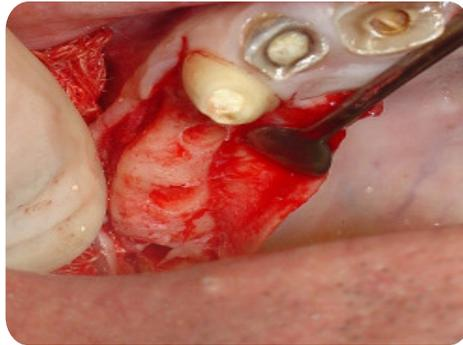

Sequência de perfuração finalizada



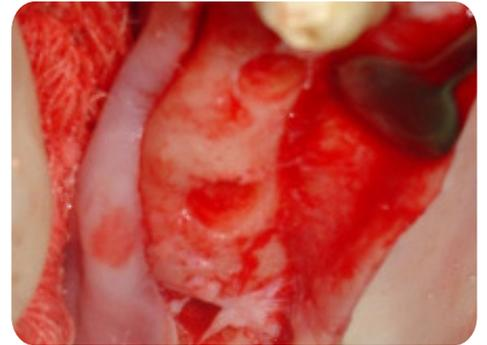

Região limpa e preparada para instalação



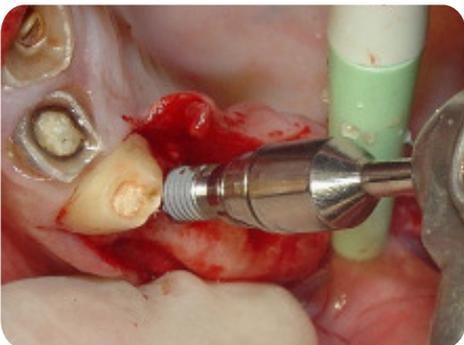

Início da instalação do implante com contra ângulo



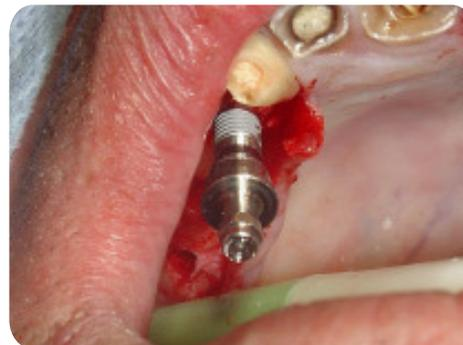

Implante fixado na posição



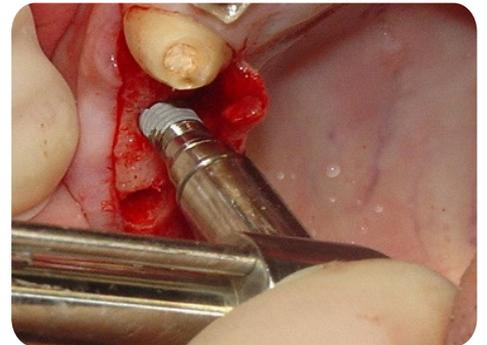

Assentamento do implante com adaptador catraca



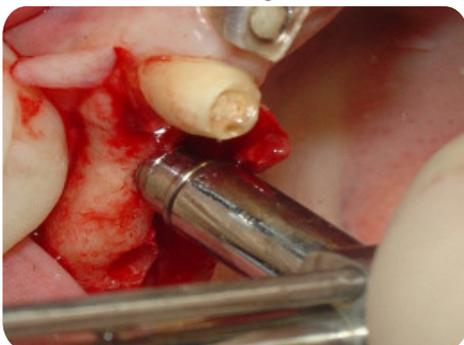

Torque final com catraca



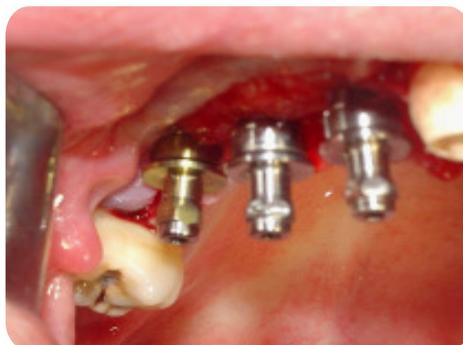

Implantes colocados



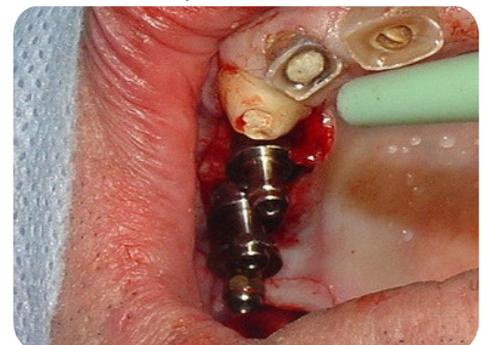

Instalação finalizada



Professor Dr. Carlos A. A. Oliveira

Cirurgião Buco Maxilo Facial, Mestre em Patologia Bucal,

Especialista em Implantodontia, MBA em Gestão Empresarial. Atua como

Implantodontista há mais de 20 anos, ministra anualmente dezenas de cursos e palestras.

Diretor Clínico da Bionnovation Biomedical.